

## Pozvánka a program



cytolab



Oddelenie patológie UNLP Košice, Cytolab, s.r.o. Košice, Klinická patológia s.r.o. Prešov a  
Cytopathos, s.r.o. Bratislava  
pod záštitou Slovenskej spoločnosti patológov SLS a Slovenskej divízie IAP usporiadajú

7.

### *Východoslovenský* BIOPTICKÝ SEMINÁR



28. a 29. marec 2014, Košice, Golden Royal

**W. Mooi, Amsterdam, NL**  
**T. Brenn, Edinburgh, UK**  
**P. Gerami, Chicago, USA**

**Minisymposium: Pathology of melanocytic lesions**  
**Sklíčkový seminár SD-IAP**

Doc. MUDr. Dušan Daniš  
Prezident SSP SLS

MUDr. Marián Švajdler ml.  
Viceprezident SSP SLS

Prof. MUDr. Lukáš Plank  
Prezident SD-IAP



hlavý organizátor podujatia



## PROGRAM

**Piatok, 28.3.2014**

<b>11:30 Registrácia</b>
<b>13:00-15:00 Sklíčkový seminár SD-IAP– 1. časť</b> <i>Coffee break, 30 min</i>
<b>15:30-17:10 Pathology of melanocytic lesions - PART I</b> <b>Paediatric melanocytic tumours, T. Brenn, 50 min</b> <b>Risk Assessment of Atypical Spitz Tumors Using FISH to Identify Chromosomal Copy Number Aberrations, P. Gerami, 50 min</b> <i>Coffee break, 30 min</i>
<b>17:40-19:20 Pathology of melanocytic lesions - PART II</b> <b>How to optimize biopsy pathology of pigmented lesions, W. Mooii, 50 min</b> <b>Molecular Diagnostics For Melanocytic Neoplasms from mRNA to DNA, P. Gerami, 50 min</b>
<b>20:00-01:00 Raut + wines + disco</b>

**Sobota, 29.3.2014**

<b>9:00-11:00 Pathology of melanocytic lesions - PART III</b> <b>Genital melanocytic tumours, T. Brenn, 60 min</b> <b>Blue naevi and related lesions, W. Mooi, 60 min</b> <i>Coffee break, 30 min</i>
<b>11:30–13:30 Pathology of melanocytic lesions – PART IV</b> <b>Nonmelanocytic mimicks of melanoma, T. Brenn, 60 min</b> <b>Melanoma mimicking nonmelanocytic lesions, W. Mooi, 60 min</b>
<b>TEST, 20 min</b> <b>13:50-15:00 Obed</b>
<b>15:00-16:30 Sklíčkový seminár SD-IAP– 2. časť</b>
<b>Vyhodnotenie testu a odovzdanie cien</b> <b>Ukončenie seminára</b>

## REGISTRÁCIA

Závaznú prihlášku na seminár (**meno, priezvisko a adresu pracoviska**) zašlite e-mailom na adresu [patologia.snp@unlp.sk](mailto:patologia.snp@unlp.sk). Posledný dátum registrácie je **10.3.2014**. Po registrácii na zadanú adresu budú zaslané preparáty seminára SD-IAP. Registračný poplatok je **30 €** - účastníci zo SR aj ČR ho zaplatia **na mieste**. Otázky radi zodpovieme prostredníctvom e-mailu: [svajdler@yahoo.com](mailto:svajdler@yahoo.com)

## MIESTO KONANIA A UBYTOVANIE

**GOLDEN ROYAL Boutique hotel & SPA \*\*\*\***

Vodná 8, Košice, [www.goldenroyal.sk](http://www.goldenroyal.sk)

### Recepcia:

Tel. : + 421 / 55 / 720 10 11

Mob. : + 421 / 911 / 565 227

Mob. : + 421 / 905 / 551 550

Fax : + 421 / 55 / 720 10 10

e-mail: [hotel@goldenroyal.sk](mailto:hotel@goldenroyal.sk), [reception@goldenroyal.sk](mailto:reception@goldenroyal.sk)

**Pri ceste autom do GPS navigácie zadajte adresu Štefániková 36 (ulice sú jednosmerné !). N48°43.48686, E21°15.5515**

**Hotel disponuje parkovacími miestami (info pri rezervácii).**

**Miesto konania je dostupné zo železničnej a autobusovej stanice pešo (7-10 min).**

**Cena ubytovania v Golden Royal je 84 EUR za jednoposteľovú izbu a 96 EUR za dvojposteľovú izbu. Kapacita ubytovania je limitovaná, ubytovanie v mieste konania seminára si preto rezervujte čo najskôr.**

Možnosť ubytovania sa je od 12:00. V deň odchodu je potrebné izbu opustiť do 12:00. **Izba bude rezervovaná do 18:00**, v prípade neskoršieho príchodu je nutné dohodnúť sa v hoteli vopred.

## UBYTOVANIE V OKOLÍ

**Hotel AMBASADOR**, Hlavná 101,  
[www.ambassador.sk](http://www.ambassador.sk)

**Penzión GRAND**, Kováčska 65,  
[www.penzion-grand.eu](http://www.penzion-grand.eu)

**Hotel SLÁVIA**, Hlavná 63, +421 907908696  
Telefón: +421 55 6838221, e-mail:  
[vaskoj@internet.sk](mailto:vaskoj@internet.sk)

**Penzión SLOVAKIA**, Orlia 6,  
[www.penzionslovakia.sk](http://www.penzionslovakia.sk)

**BOUTIQUE HOTEL BRISTOL**, Orlia 3,  
[www.hotelbristol.sk](http://www.hotelbristol.sk)

**Eco friendly Hotel Dália**, Löfflerova 1, 040 01  
tel.: 421 (0) 55 799 43 21-22,



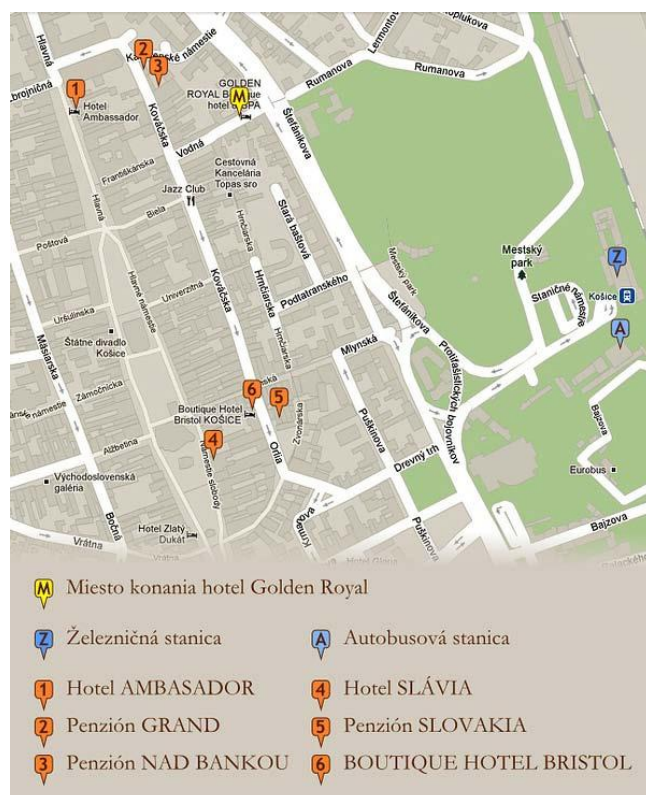

## PODUJATIE PODPORILI



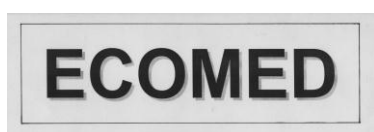

**Prípad SD-IAP č. 501:** Žena, vek 48 rokov, operovaná pre zápalový tumor adnex. Histologicky neobvyklý nález v stene vajcovodu subserózne. **MUDr. O. Ondič, Bioptická laboratoř s.r.o. Plzeň**

**Prípad SD-IAP č. 502:** Klinika: basalioma reg. buccalis l.sin, trvanie ochorenia 2 mesiace, postupne rastúci tumor, svrbenie, TU veľkosti 1cm s centrálnym defektom pokrytým hemoragickou krustou, na okraji navality lem, dermatoskopicky bez pigmentácie. Makro: kožná excízia 23x12mm, v strede sivobelavé ložisko priemeru 7mm. **MUDr. P. Talarčík, Cytopathos s.r.o., Bratislava**

**Prípad SD-IAP č.503:** 59 ročný muž, fragmentovaná LU z retroperitonea. Klinická dg: Lymphadenopathia retroperitonealis l.sin. **MUDr.P.Szépe, CSc., ÚPA JLF UK a UNM, Martin**

**Prípad SD-IAP č. 504:** Žena, 35 rokov – náhodný nález uzlíka nástenného peritonea pri laparoskopickej adnexektómii pre tubárnu graviditu. **MUDr. B. Sosna, MUDr. O. Ondič, Bioptická laboratoř s.r.o. Plzeň**

**Prípad SD-IAP č. 505:** 31-ročná žena, v anamnéze Hodgkinov lymfóm, pri cholecystektómii pre chelecystolitíazu vykonaná klinovitá resekcia suspektného ložiska v pečeni, v. s. MTS. **MUDr. B. Rychlý, PhD, Cytopathos s.r.o., Bratislava**

**Prípad SD-IAP č.506:** 85-ročný muž, totálne exstirpovaný verukózny kutánný tumor ľavého predkolenia priemeru 1 cm. Klinická diagnóza: suspektný spinocelulárny karcinóm ľavého predkolenia. **MUDr. J. Koreň, BB Biocyt Banská Bystrica**

**Prípad SD-IAP č.507:** 56-ročná žena, s klinickou diagnózou tumoru pravej nadobličky, s hyperkortikolizmom (recidíva u pacientky po predchádzajúcej ľavostrannej adrenalektómii, pri nízkych hodnotách ACTH) Ku vyšetreniu zaslaná mierne zväčšená nadoblička s nálezom viacerých uzlíkov, z ktorých najväčší dosahoval veľkosť 11 x 8 mm, celá rezná plocha vykazovala hnedé sfarbenie. **MUDr. K. Machálek, PhD, ÚP SZU a OÚSA, Bratislava**

**Prípad SD-IAP č. 508:** 77-ročná žena, tumor pravého prsníka. **Doc. MUDr. K. Kajo, ÚP SZU a OÚSA, Bratislava**

**Prípad SD-IAP č. 509:** 39 ročný pacient s léziou na 2. prste ruky. Na vyšetrenie zaslané 2 excízie veľkosti 1.5x0.7 a 1x0.8 x 0.5 cm. Klinická dg.: ganglion. **MUDr L. Straka, PhD, Klinická patológia s.r.o. Prešov**

**Prípad SD-IAP č. 510:** 65 ročný muž, 3 týždne pozorujúci preaurikulárne a podkožne rastúci útvar rozmerov cca 48x32x25 mm, solídny, hnedobelavej farby, tuhšie elastickej konzistencie, klinikom zasielaný ako carcinoma processu condylaris mandibulae. Podľa údajov na sprievodnom lístku sa v minulosti pacient liečil na karcinóm prostaty a Grawitzov tumor obličky. **MUDr. P.Švajdler, Oddelenie patológie UNLP Košice**

**Prípad SD-IAP č. 511:** 35-ročná pacientka, druhorodička. Prijatá s diagnózou partus incipiens s odtokom zelenej plodovej vody. Porodený asfyktický plod mužského pohlavia s 2x obtočeným pupočníkom okolo krku a raz okolo ramien. Predmetom seminára je excízia z vyšetrenej placenty. **MUDr. A. Bednárová, Oddelenie patológie UNLP Košice, MUDr. T.Torday, Medicyt s.r.o. Košice**

**Prípad SD-IAP č. 512:** 24-ročná pacientka, ako predmet vyšetrenia zaslané oba laloky štítnej žľazy s cystou. Makroskopicky štítna žľaza mierne zväčšená (cca 6x5x3cm), tkanivo hnedočervené, bez ložiskových zmien, z isthu vyrastá cystický útvar veľkosti cca 6x4x3cm vyplnený žltým kašovitým obsahom, výstelka cysty hladká. **MUDr.L. Stoláriková, MUDr. P. Bohuš, Medicyt s.r.o. Košice**